



Rycina 5.4. Aseptyczne obluzowanie elementu piszczelowego endoprotezy cementowanej stawu kolanowego prawego z zagrażającym złamaniem okołoprotezowym; **a)** rozległe ubytki plateau kości piszczelowej prawej – śródoperacyjny widok od strony przednio-bocznej, **b)** znacznego stopnia ubytek centralny plateau kości piszczelowej prawej – śródoperacyjny widok od strony przednio-bocznej, **c)** odbudowane rozdrobnionymi przeszczepami kości alogenicznej plateau kości piszczelowej prawej – śródoperacyjny widok od strony przednio-bocznej.



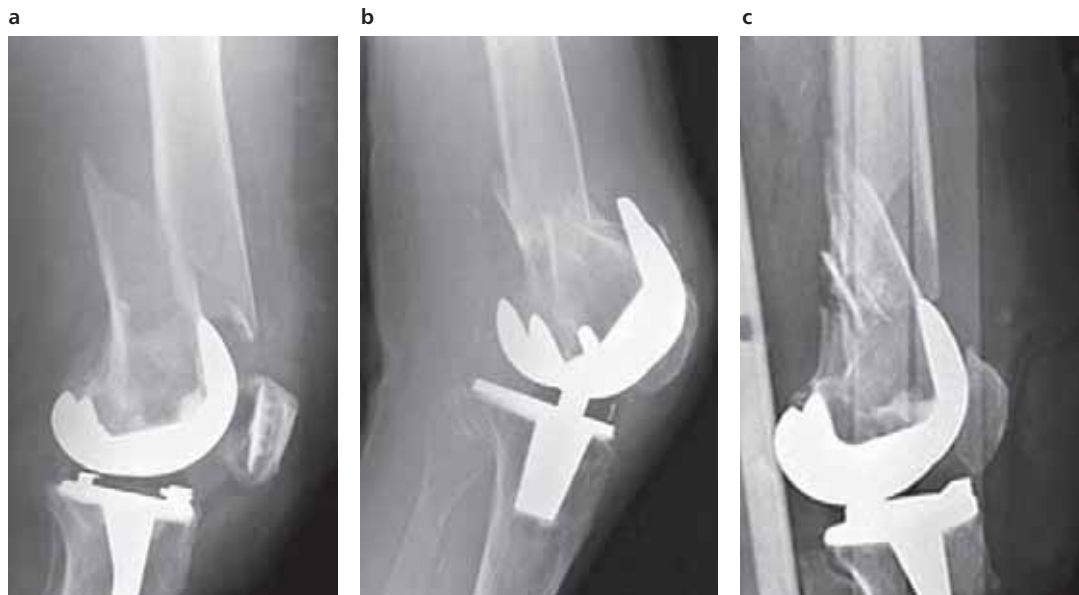

Rycina 5.5. Klasyfikacja złamań okołoprotezowych kości udowej po aloplastykach stawu kolanowego, według Rorabecka i Taylora – rentgenogramy w projekcji bocznej (l); **a)** typ I, **b)** typ II, **c)** typ III.